Արգար Իսահակի Իսահակյան (80-ամյակի առթիվ)	էջ 3
Գևորգյան Ի. Խ. Ստորին ծայրամասերի զարկերակների խցանող հիվանդությունների մասին	5
Հարությունյան Լ. Ա. Հայկական ՍՍԽ-ի մակերեսային և ստորերկրյա ջրերի սանիտարական պահպանության հարցի շուրջը	12
Քյանդարյան Կ. Ա. էրշտենի անոմալիայով տառապող հիվանդների սրտի փոփոխությունների մկանի ախտահարման էլեկտրոկարդիոգրաֆիկ պատկերները	18
Դուլաբջյան Զ. Լ., Տատինյան Ն. Գ. Սրտի էլեկտրական ուժերի տարածական վեկտորական ուսումնասիրությունը միտրալ ստենոզի ժամանակ	26
Գալստյան Ա. Ա. Սիստոլայի էկվիլալենտների ուսումնասիրությունը երեխաների մոտ	31
Գրիգորյան Է. Ա. Միտրալ արատի խիրուրգիական բուժման հեռանկարները հետապերացիոն արդյունքների տեսանկյունով	39
Շուխուրյան Կ. Հ. 70°-անոց սպիրտի ներարկման ազդեցությունը նշիկների հյուսվածքի վրա խրոնիկական տոնզիլիտի դեպքում և նրա հնարավոր կիրառումը բուժական նպատակով այդ հիվանդության ժամանակ	41
Խերոբյան Ֆ. Ա. Փոքր ուղքի Յուինգի սարկոմայի կլինիկա-ռենտգենաբանական բնութագրումը	47
Լուսիֆյան Ա. Ղ., Մեծլումյան Է. Դ. Ամիոբային դիզենտերիայի ժամանակ հաստ աղիի լորձաթաղանթի փոփոխության ուսումնասիրությունը ռենտգենյան և էնդոսկոպիկ հետազոտությամբ	57
Առնատամյան Ս. Ա. Կոկորդի քաղցկեղի ռենտգենոդիագնոստիկայի վերաբերյալ	65
Մաղաֆյան Ա. Հ. Արյունահոսության ազդեցությունը ռետիկուլոէնդոթելիային սիստեմի կլանողական ֆունկցիայի վրա ռենտգենյան ճառագայթների մահացու դոզայով ճառագայթավորված կենդանիների մոտ	72
Գևորգյան Լ. Ա., Սարուխանյան Վ. Հ. Կարող ապարատների կիրառումը ստամոքսի վիրաբուժության մեջ	80
Դարբինյան Հ. Լ., Գևորգյան Գ. Գ. Հիպերտոնիկ հիվանդությամբ և հիպերտոնիկ ձևի խրոնիկական նեֆրիտով հիվանդների բուժումը էրպոզիդով	85
Անդրեասյան Ա. Ա. Մի քանի էլեկտրոկարդիոգրաֆիկ փոփոխություններ տարբեր քիմիական կազմ ունեցող փոշու միջավայրում աշխատող բանվորների մոտ	94
Նարգսյան Լ. Մ. Խպիպի տարբեր հիստոլոգիական ձևերի ցիտոլոգիական բնորոշումը	99
Գևորգյան Վ. Հ. Հեշտոցի և արտաքին սեռական օրգանների արյունատար անոթները հղիության տարբեր ամիսներում հասակային տեսանկյունով	107
Մուրադյան Հ. Տ., Կարախանյան Է. Գ. Վեգետատիվ և սուբօրգինացիոն շեղումների բնույթը ծննդյան տրավմա կրած երեխաների մոտ	111

СОДЕРЖАНИЕ

	стр.
Абгар Исаакович Исаакян (к 80-летию со дня рождения)	3
Геворкян И. Х. Об облитерирующих заболеваниях артерий нижних конечностей	5
Арутюнян Л. А. К вопросу санитарной охраны надземных и подземных вод в Армянской ССР	12
Кяндарян К. А. Электрокардиографическая картина поражений мышцы желудочков у больных аномалией Эбштейна	18
Долабчян З. М., Татинян Н. Г. Пространственное векториальное изучение электрических сил сердца при митральном стенозе	26
Галстян А. А. Изучение систолических эквивалентов у детей	31
Григорян Э. А. Некоторые аспекты хирургического лечения митральных пороков сердца с точки зрения послеоперационных результатов	39
Шукурян К. Г. Данные о действии инъекций 70°-ного спирта на ткань миндалин при хроническом тонзиллите и возможности его использования с лечебной целью при этом	41
Херобян Ф. А. Клинико-рентгенологическая характеристика саркомы Юинга малоберцовой кости	47
Иосифян А. Г., Межлумян Э. Г. Рентгено-эндоскопическое изучение состояния слизистой толстой кишки при амебиазе	57
Арустамян Э. Г. К рентгенодиагностике рака гортани	65
Магакян А. Г. Влияние кровопотери на поглотительную функцию ретикуло-эндотелиальной системы у животных, облученных летальной дозой рентгеновых лучей	72
Говоркян Л. А., Саруханян В. О. Применение сшивающих аппаратов в хирургии желудка	80
Дарбинян Г. Л., Геворкян Г. Г. Лечение больных гипертонической болезнью и гипертонической формой хронического нефрита эрпозидом	85
Андреасян А. А. Некоторые электрокардиографические изменения у рабочих, подвергшихся воздействию различных видов пыли	94
Саркисян Л. М. Цитологическая характеристика различных гистологических форм зоба	99
Геворкян В. А. Кровеносные сосуды влагалища и наружных половых органов в возрастном аспекте в различные сроки беременности	107
Мурадян Г. Т., Караханян Э. Г. Характер вегетативных и субординационных сдвигов у детей, перенесших родовую травму	111



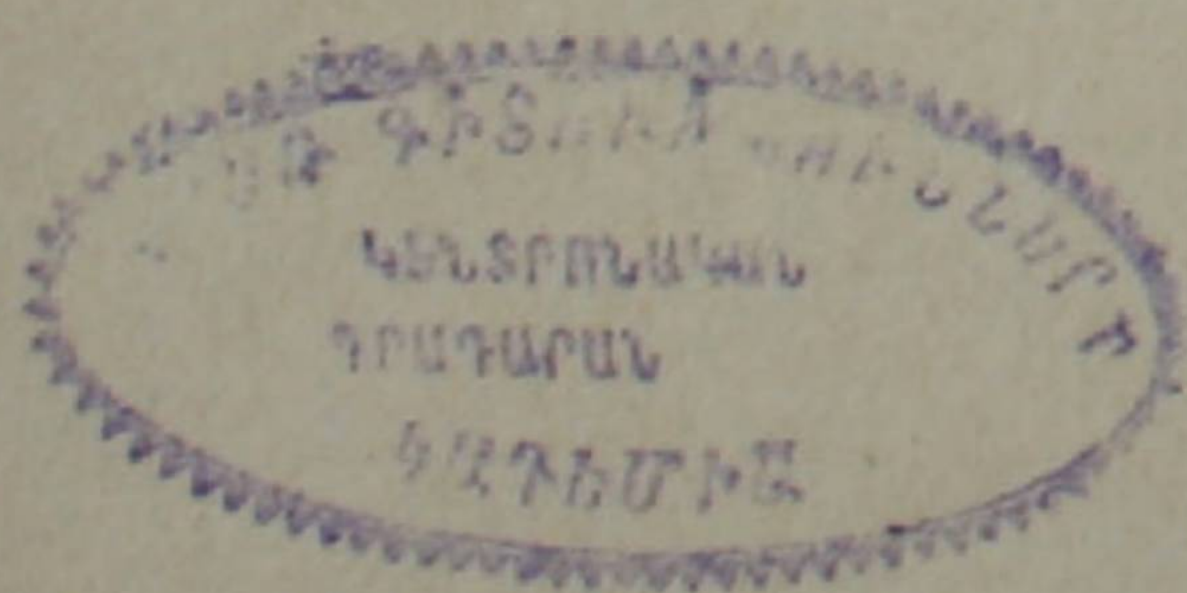

Сдано в производство 24/II 1966 г. подписано к печати 14/IV 1966 г. ВФ 04961.
 Заказ 82, изд. 2657, тираж 770, объем 7,25 п. л.
 Типография Издательства АН Армянской ССР, Ереван, Барекамутян 24.